Traitement de la vascularite à IgA





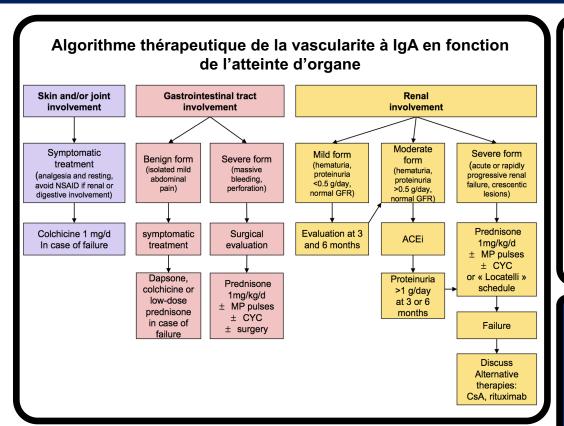

Classification histologique rénale (Pillebout)

Class	Histologic description	
Class I	Mesangiopathic glomerulonephritis	
Class II	Focal and segmentary glomerulonephritis	
Class III	Endocapillary proliferative glomerulonephritis	
Class IV	Endo and extracapillary proliferative glomerulonephritis	
Class V	Kidney fibrosis	

Algorithme thérapeutique devant une atteinte rénale

	Proteinuria < 1 g/d	Proteinuria 1–3 g/d	Proteinuria > 3 g/d
Class I	ACEi	ACEi	Steroïds
Class II	ACEi	+/- «Locatelli» schedule	Steroïds
Class III	ACEi	«Locatelli» schedule	Steroïds
Class IV	Steroïds	Steroïds +/- CYC	Steroïds + CYC
Class V	Conservative	Conservative	Conservative

Prise en charge difficile de la vascularite à IgA chez l'adulte en raison de l'absence de corrélation entre la présentation initiale et l'évolution à long terme de l'atteinte rénale Traitement restant controversé, sans preuve que les agents immunosuppresseurs améliorent le pronostic à long terme