GFEV GROUPE FRANÇAIS
D'ÉTUDE DES
VASCULARITES



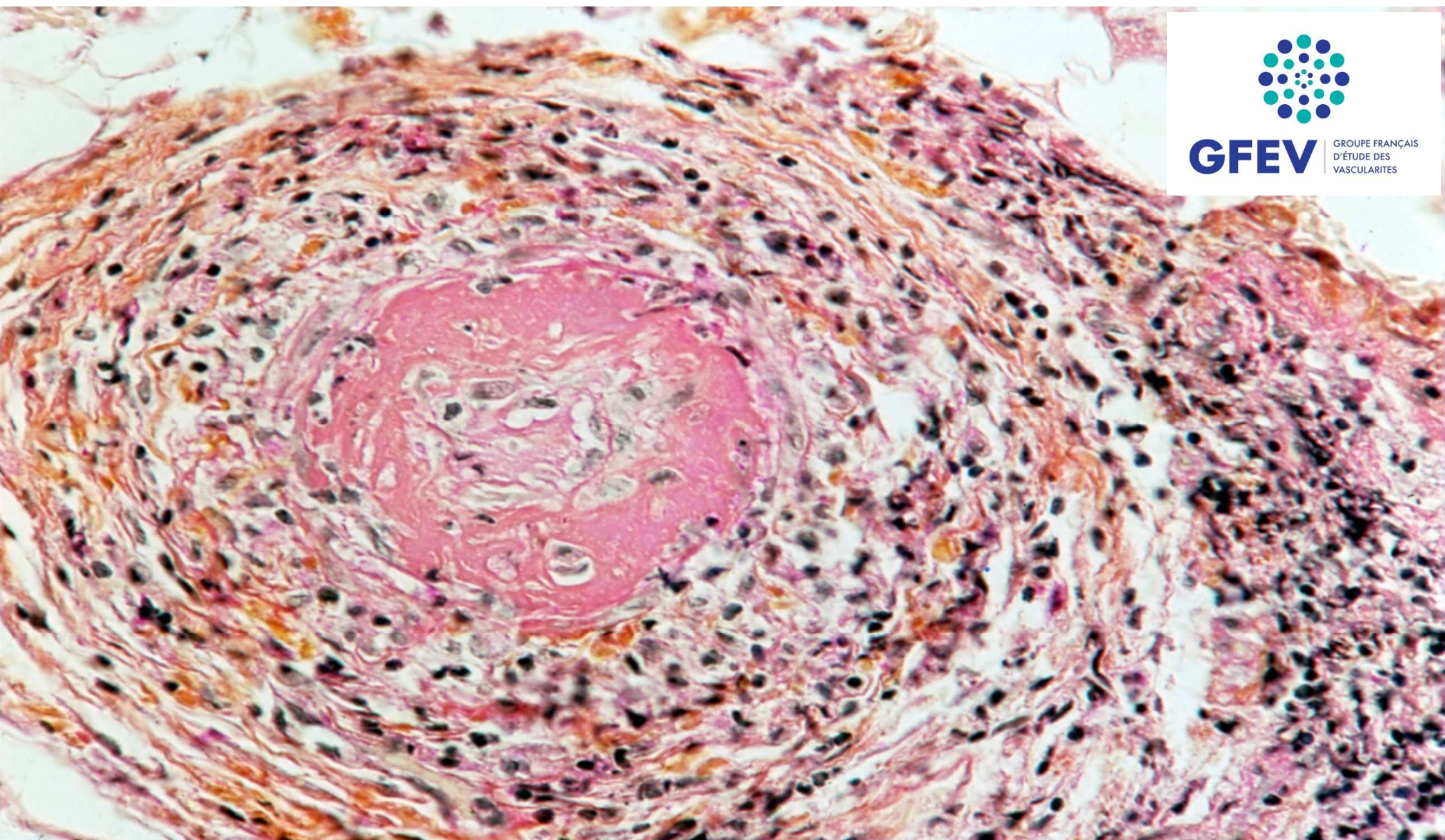

Vascularite nécrosante d'une artère de moyen calibre (PAN)



GFEV GROUPE FRANÇAIS
D'ÉTUDE DES
VASCULITES



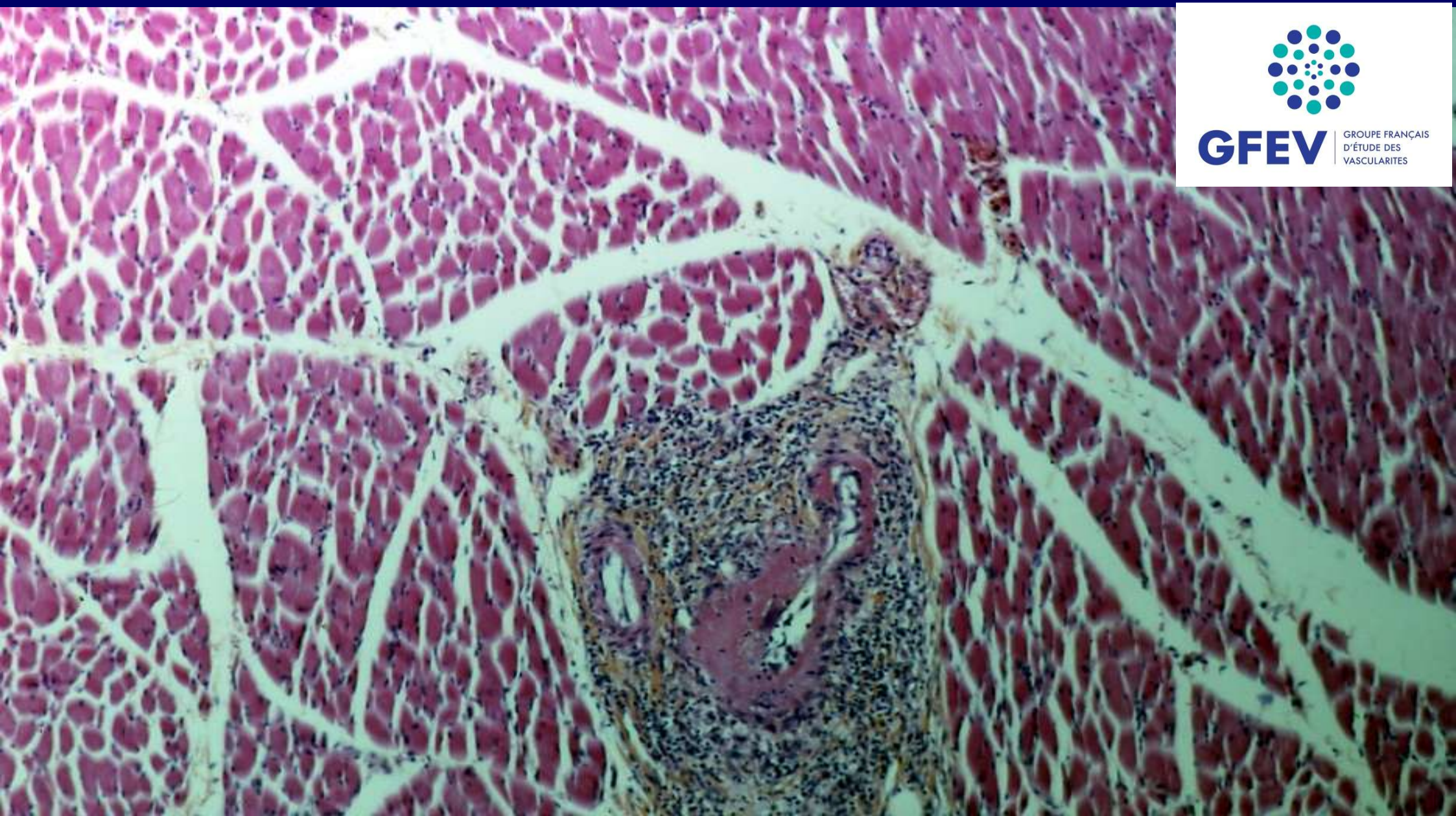

**Biopsie musculaire : vascularite nécrosante d'une artère de moyen calibre,
Importante réaction inflammatoire périvasculaire (PAN)**



GFEV GROUPE FRANÇAIS
D'ÉTUDE DES
VASCULARITES



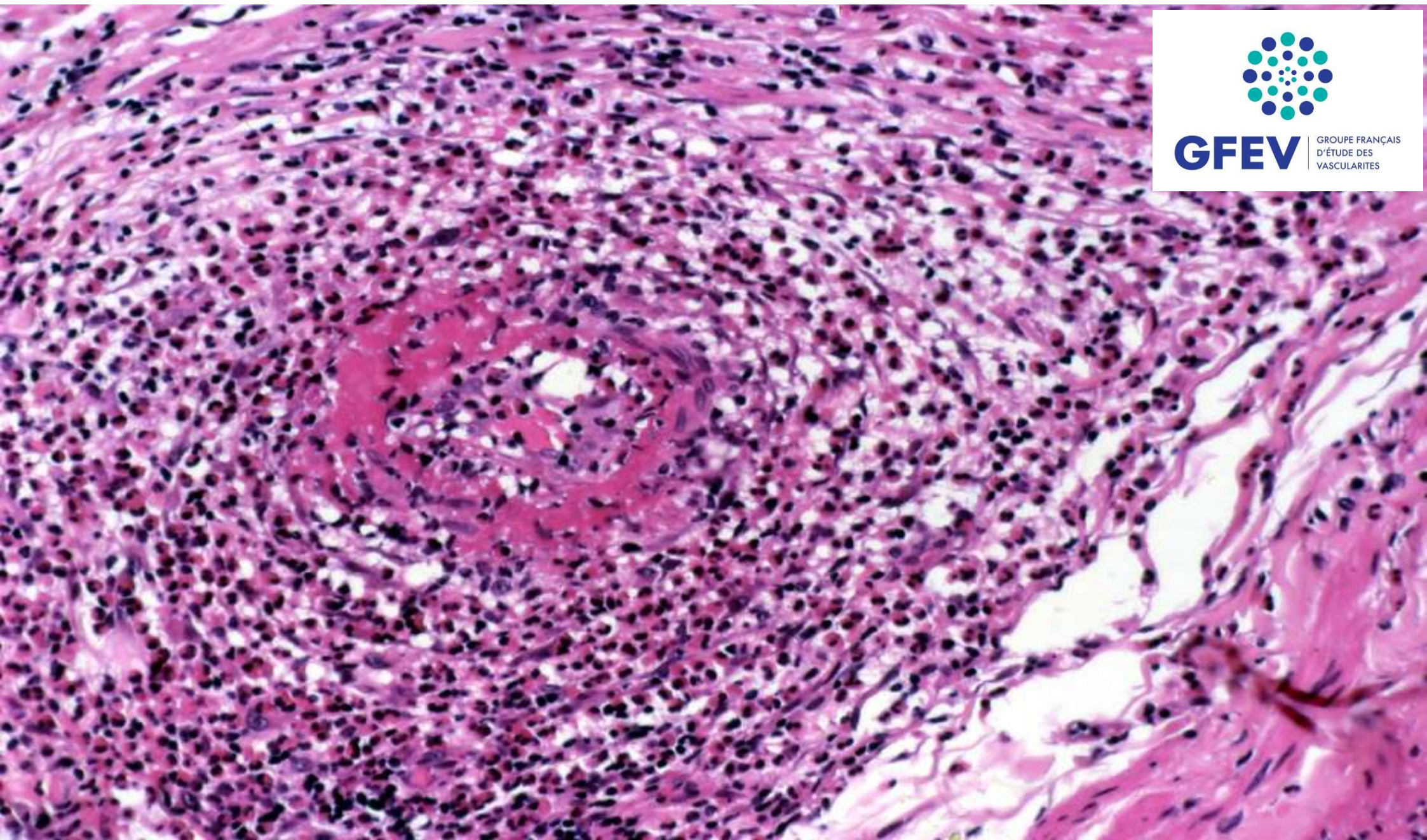

Vascularite nécrosante d'une artère de petit calibre (GEPA)



GFEV GROUPE FRANÇAIS
D'ÉTUDE DES
VASCULARITES



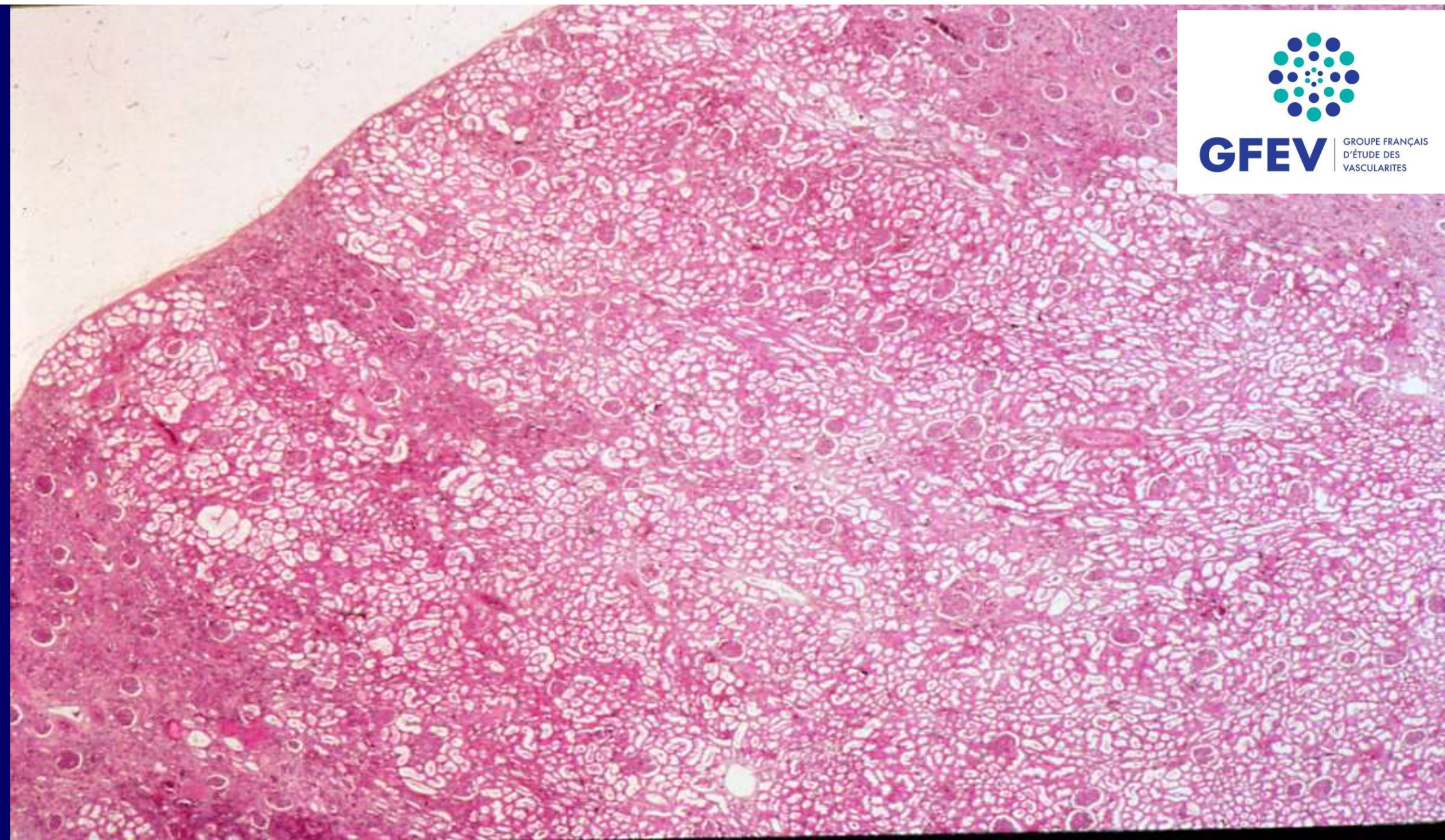

Biopsie rénale : ischémie parenchymateuse (PAN)



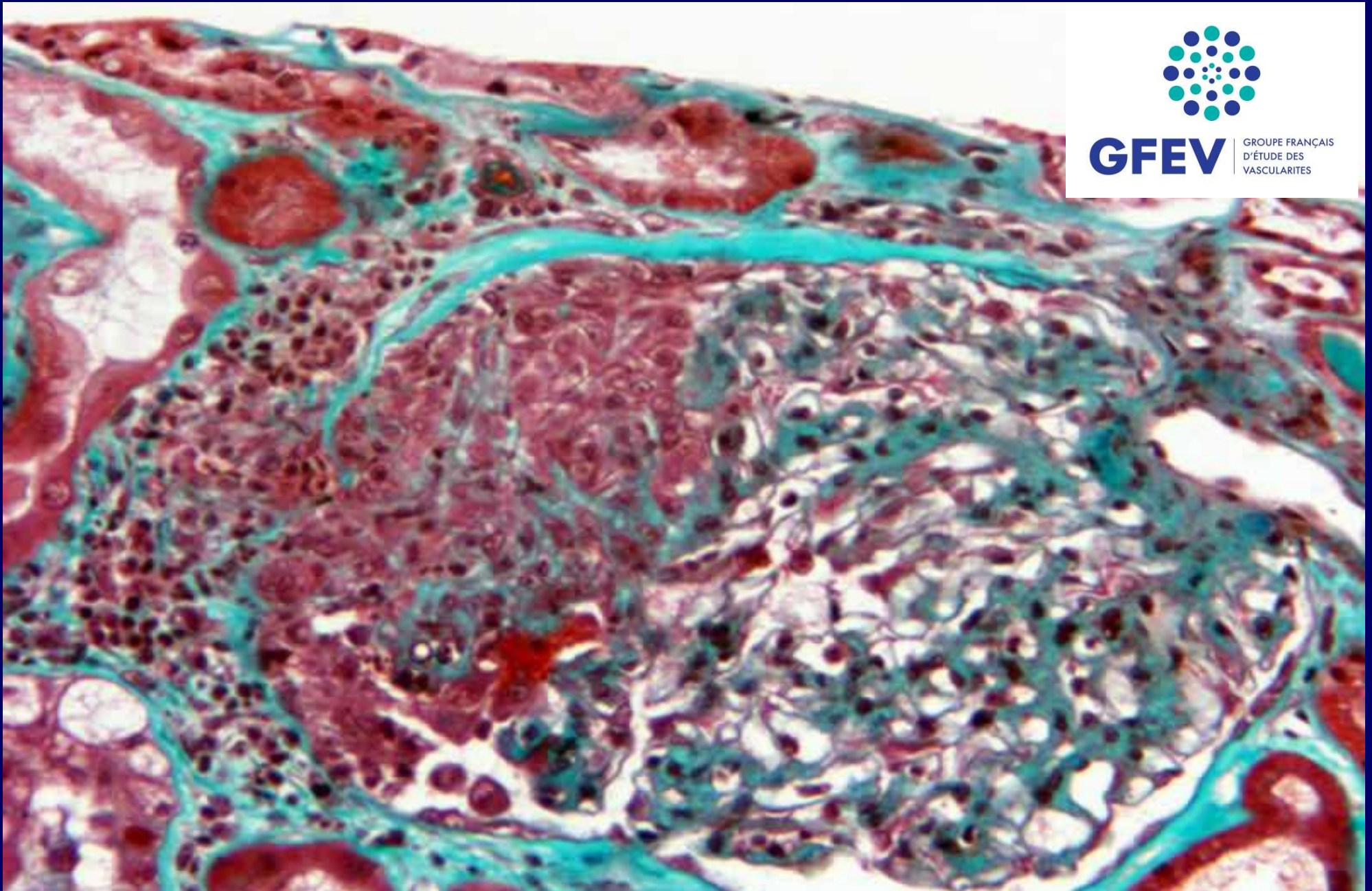

Biopsie rénale : glomérulonéphrite extra-capillaire (PAM)